

CORSO DI DISSEZIONE AUORL 2018

Arezzo, 10-13 Dicembre 2018

LA SCHEDA DI ISCRIZIONE È DISPONIBILE SUL SITO
WWW.ICLO.EU

QUOTA DI ISCRIZIONE

1.830,00 € IVA INCLUSA

SERVIZI INCLUSI

COPERTURA ASSICURATIVA PER ENTRARE IN SALA SETTORIA
NR. 1 PREPARATO ANATOMICO OGNI 2 DISCENTI
SERVIZI CATERING PER TUTTA LA DURATA DEL CORSO
MATERIALE MONOUSO
MATERIALE DIDATTICO
ATTESTATO DI PRESENZA

COME RAGGIUNGERE LA SEDE CONGRESSUALE

Il corso si svolgerà presso l'ICLO Teaching and Research Center San Francesco di Sales
San Francesco di Sales di Arezzo. (Via Albert Einstein 12 a/b)

AUTO

Percorrere l'autostrada del Sole "A1" uscita "Arezzo" e seguire le indicazioni "Centro Città". Dopo circa 3 km sulla sinistra è visibile l'insegna dell'Hotel AC Arezzo, struttura adiacente alla sede congressuale. Poco dopo prestare attenzione e svoltare a destra alla prima uscita seguendo le indicazioni per l'AC Hotel. La struttura dietro l'AC Hotel è la Sede del Corso.

QR POSITION



INQUADRA CON IL TUO SMARTPHONE IL CODICE QR PER
AVVIARE IL NAVIGATORE



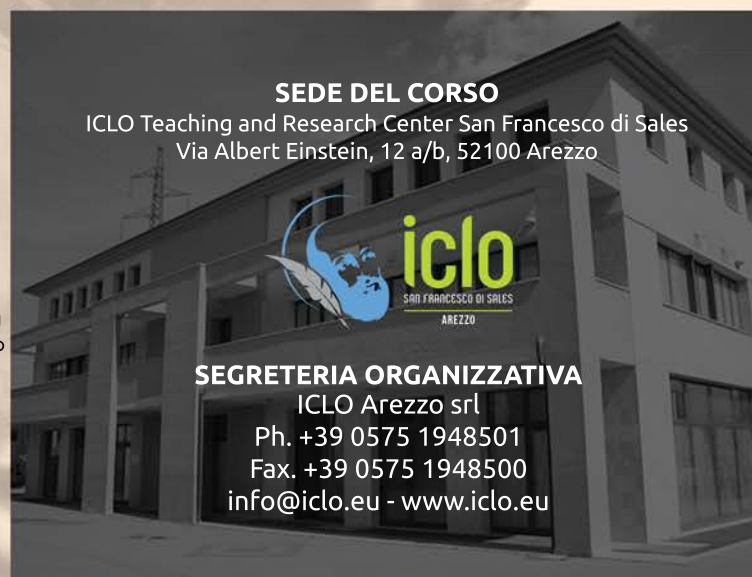

SEDE DEL CORSO

ICLO Teaching and Research Center San Francesco di Sales
Via Albert Einstein, 12 a/b, 52100 Arezzo

SEGRETERIA ORGANIZZATIVA

ICLO Arezzo srl

Ph. +39 0575 1948501

Fax. +39 0575 1948500

info@iclo.eu - www.iclo.eu

Con il patrocinio di:



Patrocinio richiesto:



Corso di Dissezione AUORL 2018

Seconda Edizione

Arezzo, 10-13 Dicembre 2018

Presidente del Corso: Gaetano Paludetti

Arezzo
ICLO Teaching and Research Center
San Francesco di Sales



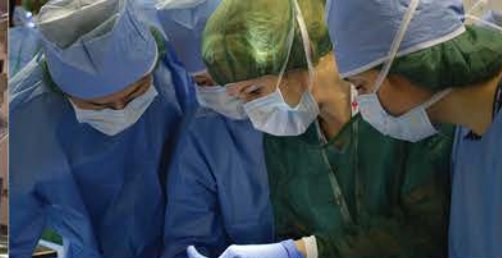

Corso di Dissezione AUORL 2018

Seconda Edizione

Arezzo, 10-13 Dicembre 2018

Lunedì 10 Dicembre

SEGMENTO COLLO, TIROIDE, GHIANDOLE SALIVARI

- 17.00-19.30** Presentazione dell'anatomia chirurgica del collo, della tiroide e delle ghiandole salivari
- La dissezione delle regioni laterali del collo step-by-step E. Emanuelli
 - Anatomia chirurgica dei livelli linfonodali del collo - S. Cocuzza
 - Anatomia chirurgica della tiroide e sue varianti - A. Grammatica
 - La dissezione della tiroide step-by-step - A. Gallo
 - Anatomia chirurgica della parotide e ghiandola sottomascellare - J. Galli
 - Anatomia della laringe - M. De Vincentiis

Martedì 11 Dicembre

- 08.00-08.15** Introduzione alla dissezione step-by-step (collo)
- 08.15-09.30** Incisione cutanea da mastoide a mastoide. Scollamento di lembo di cute, sottocute e platisma a cerniera superiore. Individuazione dei triangoli del collo sopraioideo, sottoioideo e posterolaterale. Studio anatomico del sistema fasciale del collo (fascia superficiale e media). Individuazione dei livelli linfonodali del collo sec Robbins. Individuazione dei principali punti di repere (Erb)
- 09.30-13.30** Svuotamento del collo (livelli IIA-IIB-III-IV-VA-VB)
- 13.30-14.00** *Light Lunch*
- 14.00-14.15** Introduzione alla dissezione step-by-step (tiroide)
- 14.15-15.30** Incisione della linea alba e separazione della muscolatura pretiroidea, identificazione del peduncolo tiroideo superiore, ricerca delle ghiandole paratiroidee superiori, legatura della vena tiroidea media, ricerca e repere del nervo laringeo ricorrente e delle paratiroidee inferiori, legatura del peduncolo vascolare inferiore, svuotamento del VI livello
- 15.30-17.00** Incisione e dissezione della ghiandola parotide ed isolamento del n. facciale. Dissezione della ghiandola sottomascellare

SEGMENTO NASO

- 17.00-19.30** Presentazione dell'anatomia chirurgica del naso e dei seni paranasali
- Le fosse nasali - F. A. Salzano
 - L'etmoide anteriore e il seno mascellare - S. Pelucchi
 - Il seno mascellare e la vascolarizzazione nasale - E. Emanuelli
 - L'etmoide posteriore e il seno sfenoidale - M. Rigante
 - Le vie lacrimali e la DCR - R. Puxeddu, F. Carta

Mercoledì 12 Dicembre

- 08.00-08.15** Introduzione alla dissezione step-by-step video guidata
- 08.15-10.15** La fossa nasale: esplorazione e ricerca di alcuni punti di repere anatomici. Approccio diretto parasettale al seno sfenoidale
- 10.15-11.15** Uncinectomia e apertura bulla etmoidale
- 11.15-13.00** Seno frontale. Accesso al seno mascellare con antrostomia media, dissezione dell'etmoide anteriore, repere della arteria etmoidale anteriore. Accesso all'antro via fossa canina. Apertura recesso frontale. Etmoide posteriore. Accesso al seno sfenoidale, esplorazione attraverso la via trans-etmoidale
- 13.00-14.00** *Light Lunch*
- 14.00-16.00** Accesso alle vie lacrimali

SEGMENTO ORECCHIO

- 16.00-19.30** Presentazione della anatomia chirurgica dell'orecchio
- Endoscopia dell'orecchio - M. Alicandri Ciuffelli, M. Bonali, I. Fernandez

DISSEZIONE ENDOSCOPICA

- Lembo timpano meatale
- Dissezione corda del timpano
- Anatomia tasca di Prussak
- Distacco MT dal martello
- Anatomia seno facciale
- Anatomia retro timpano
- Anatomia pro timpano e tuba
- Rimozione catena ossiculare
- Anatomia epitimpano
- Dissezione il tratto del facciale
- Dissezione muscolo tensore del timpano
- Anatomia ganglio genicolato, nevo grande petroso, dura madre
- Cocleostomia
- Identificazione tratto verticale carotide interna
- Apertura della coclea
- Rimozione della staffa e identificazione parete mediale del vestibolo

Giovedì 13 Dicembre

- 08.00- 09.30** Sessione teorica sull'anatomia dell'orecchio
- Introduzione alla dissezione: strumentario, utilizzo del microscopio e della fresa - B. Sergi
- Mastoidectomia e atticotomia - P. Aluffi Valletti
- Decorso del nervo facciale e timpanotomia posteriore - L. Bruschini
- Labirintectomia transmastoidica - A. Canale
- Anatomia e approcci chirurgici al canale acustico interno - N. Quaranta
- Anatomia chirurgica e rapporti tra coclea, arteria carotide interna e tuba - L. O. Piccioni
- 09.30-13.00** Esercitazioni pratiche
- DISSEZIONE AL MICROSCOPIO**
- Introduzione alla dissezione step-by-step video guidata. Posizionamento del pezzo anatomico e della strumentazione
 - Anatomia della membrana timpanica e della cassa timpanica
 - Studio anatomico della corticale della mastoide e sua fresatura identificando la parete posteriore del CUE, il tegmen tympani e il seno sigmoide
 - Identificazione dell'antro, del canale semicircolare laterale e del tratto mastoideo del nervo facciale
 - Scheletrizzazione del tratto mastoideo del nervo facciale identificando il buttres e la corda timpanica (timpanotomia posteriore)
 - Identificazione della fossa della finestra rotonda e sua fresatura fino a vedere la membrana della finestra rotonda
- 13.00-13.30** *Light Lunch*
- DISSEZIONE AL MICROSCOPIO**
- Identificazione e scheletrizzazione del sacco endolinfatico e del blocco labirintico
 - Scheletrizzazione del Condotto uditivo interno, identificando il suo contenuto
 - Scheletrizzazione della coclea: rapporto coclea, bulbo della giugulare arteria carotide interna
 - Scheletrizzazione dell'arteria carotide interna nel tratto timpanico e rapporti con la tuba di Eustachio
- 17.00** Chiusura del Corso

FACULTY SEGMENTO COLLO

Francesco Bussu
Chiara Bianchini
Salvatore Cocuzza
Adelchi Croce
Marco De Vincentiis
Armando De Virgilio

Enzo Emanuelli
Jacopo Galli
Andrea Gallo
Alberto Grammatica
Simone Mauramati
Claudio Parrilla

FACULTY SEGMENTO NASO

Filippo Carta
Enzo Emanuelli
Massimiliano Garzaro
Davide Mattavelli

Fabio Pagella
Francesco Passali
Stefano Pelucchi
Roberto Puxeddu
Mario Rigante
Francesco Antonio Salzano

FACULTY SEGMENTO ORECCHIO

Matteo Alicandri Ciuffelli
Paolo Aluffi Valletti
Marco Bonali
Luca Bruschini
Andrea Canale
Pietro Canzi
Filippo Carta

Edoardo Covelli
Ignacio Fernandez
Nicola Malagutti
Lucia Oriella Piccioni
Livio Presutti
Nicola Quaranta

